

Ultrapassar Calcificações

Dente 16 (quatro canais)

- Duas guias com uso de fixador

Calcificação Dente 16 – quatro canais

Endodontia Guiada



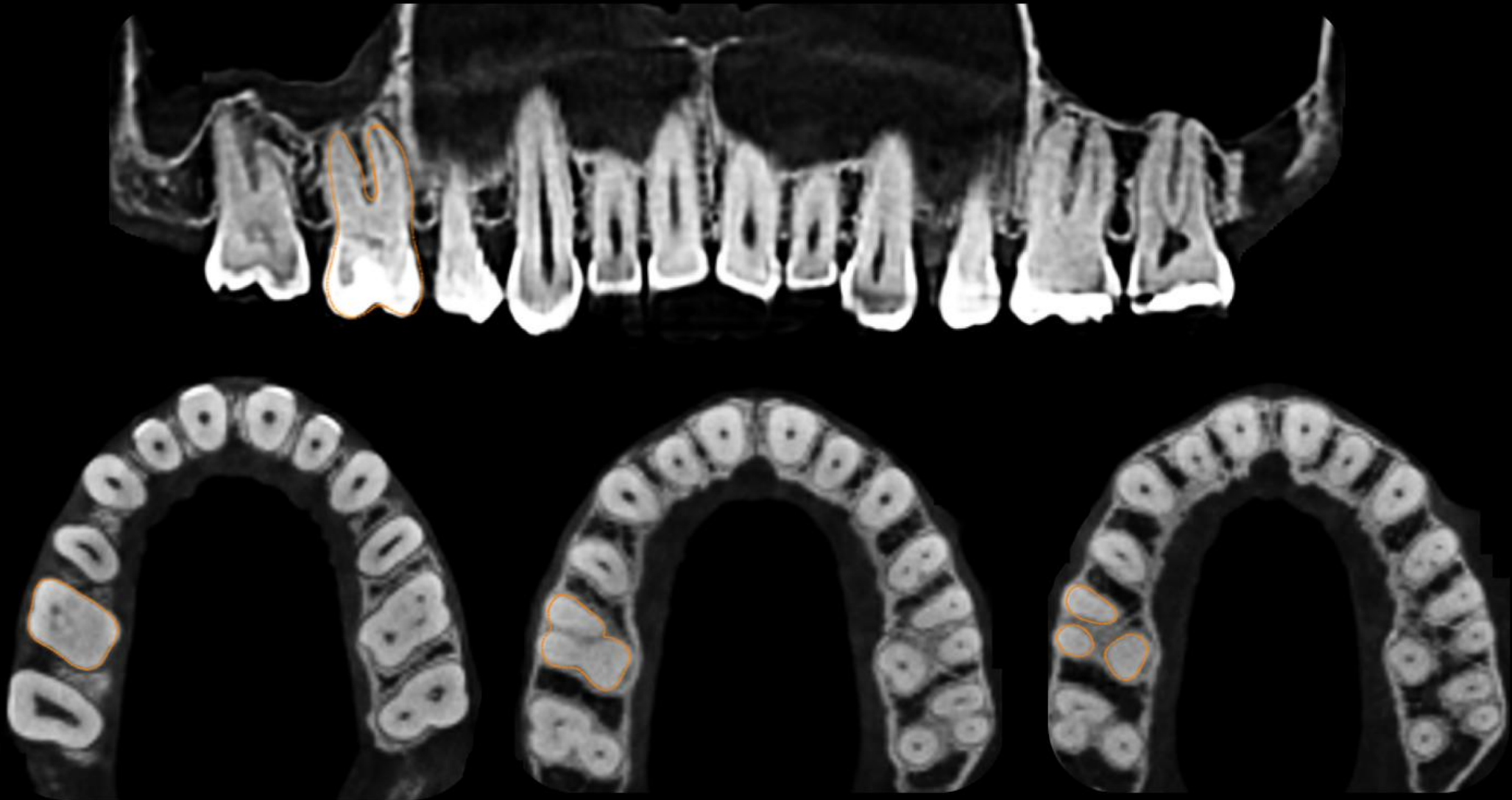

Calcificação Dente 16 – quatro canais

Endodontia Guiada

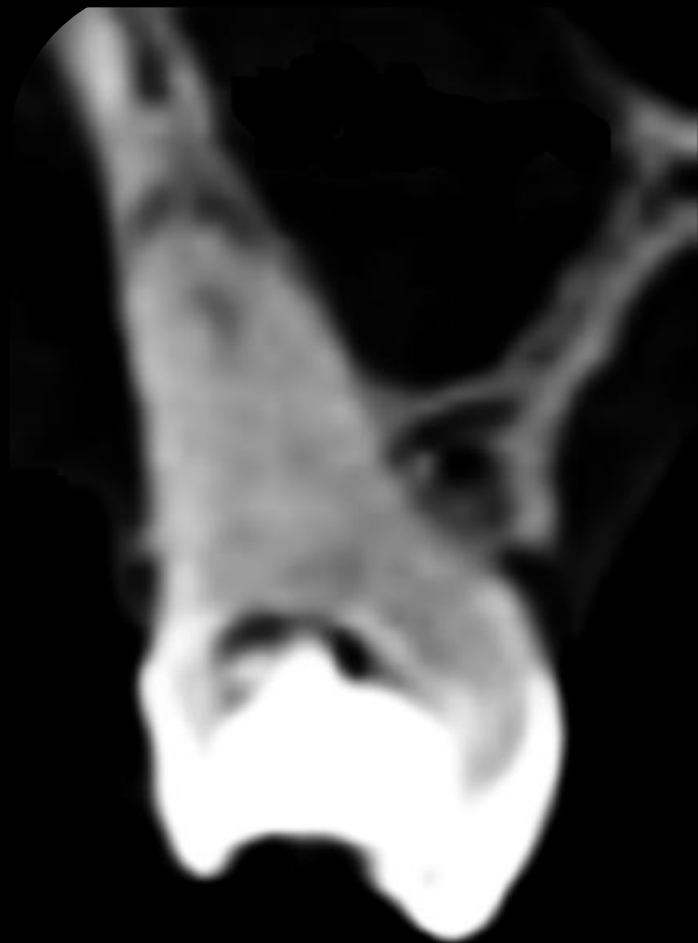

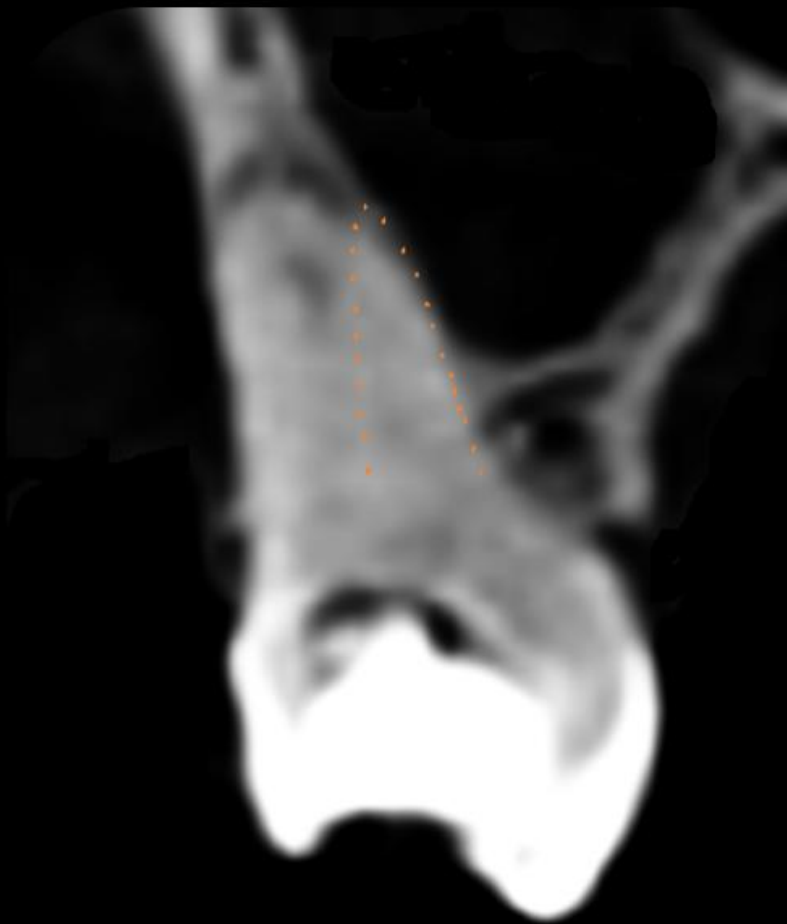

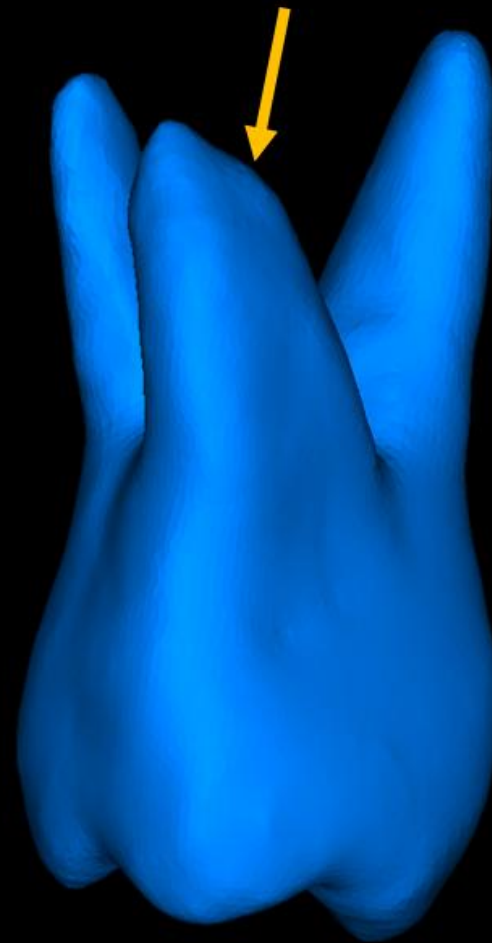

Constatação do 4º canal

Calcificação Dente 16 – quatro canais

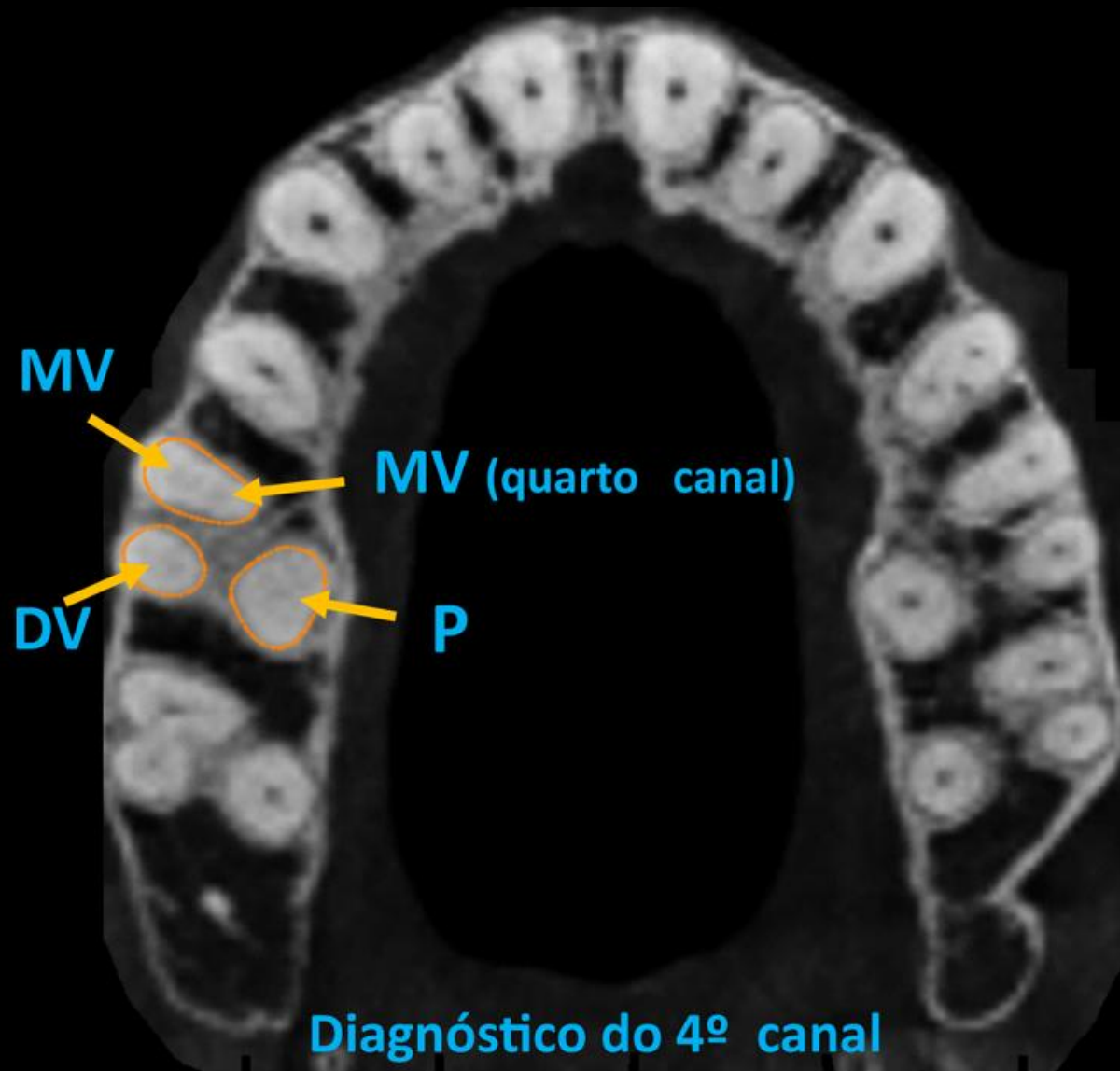

Endodontia Guiada

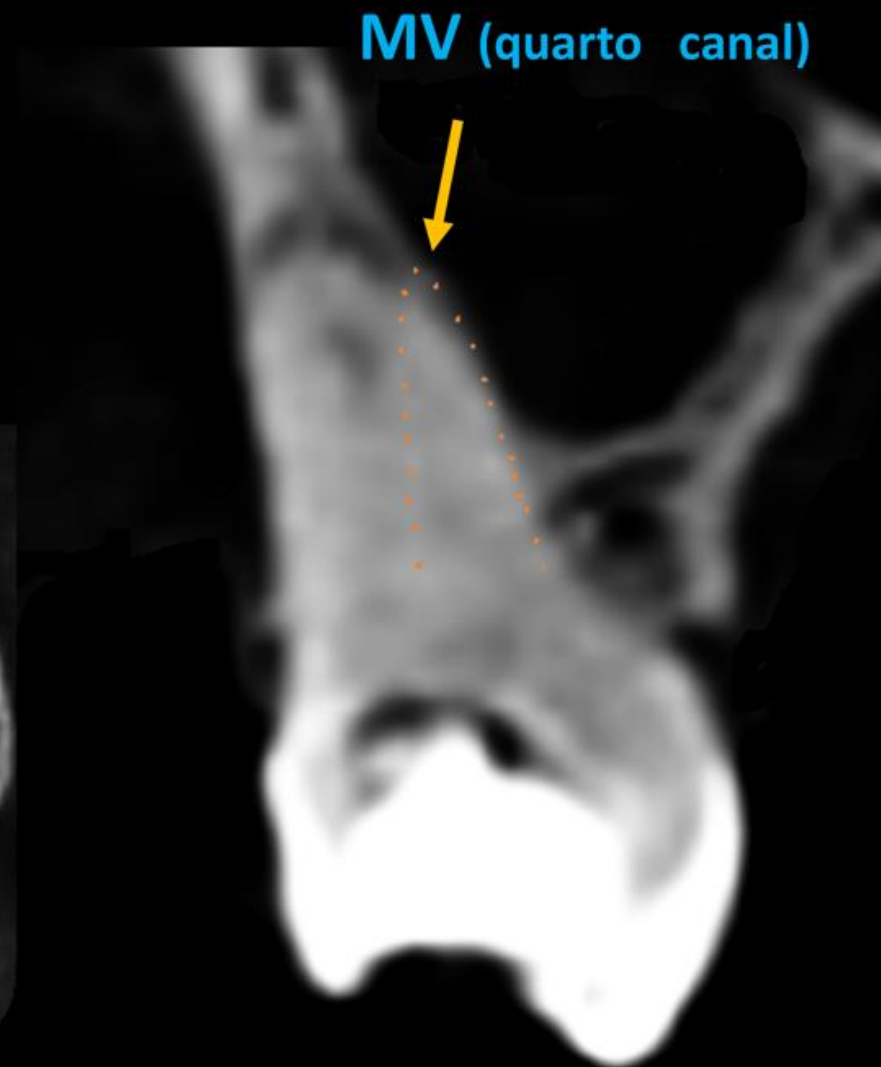

Calcificação Dente 16 – quatro canais

Endodontia Guiada

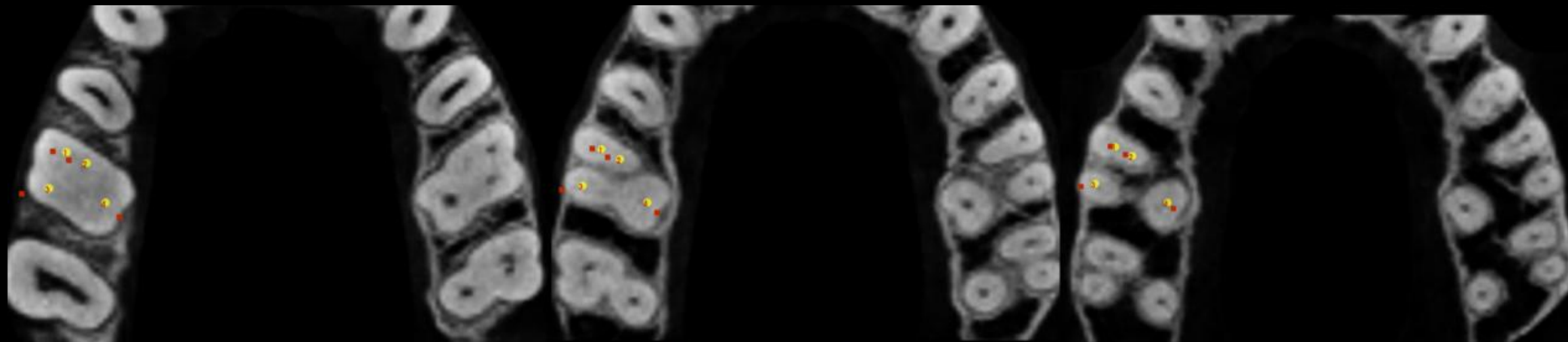

Vista das brocas



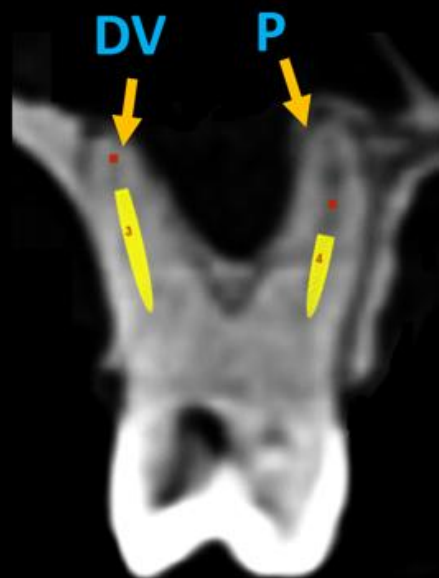

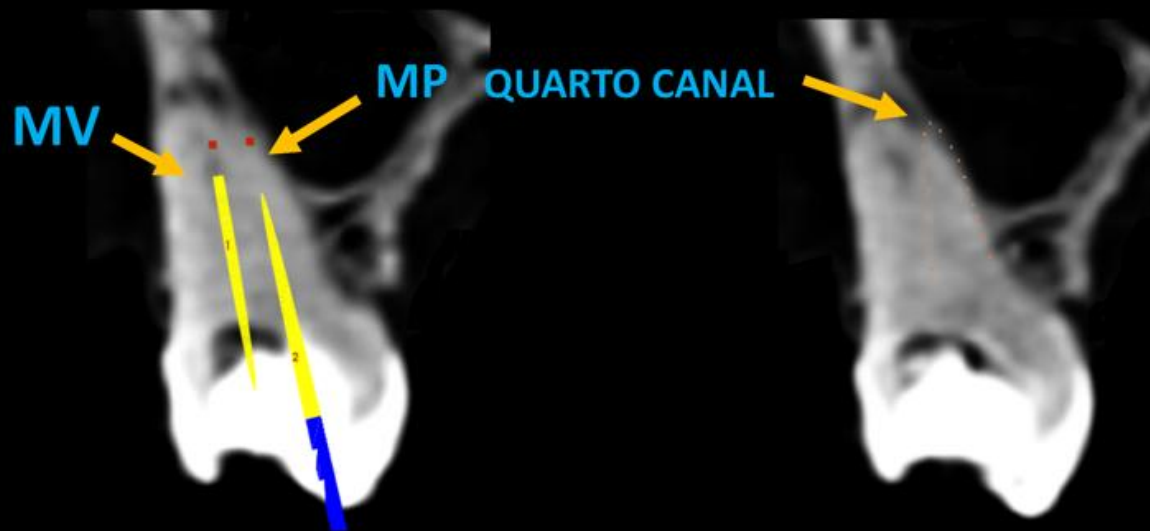

Calcificação Dente 16 – quatro canais

Endodontia Guiada

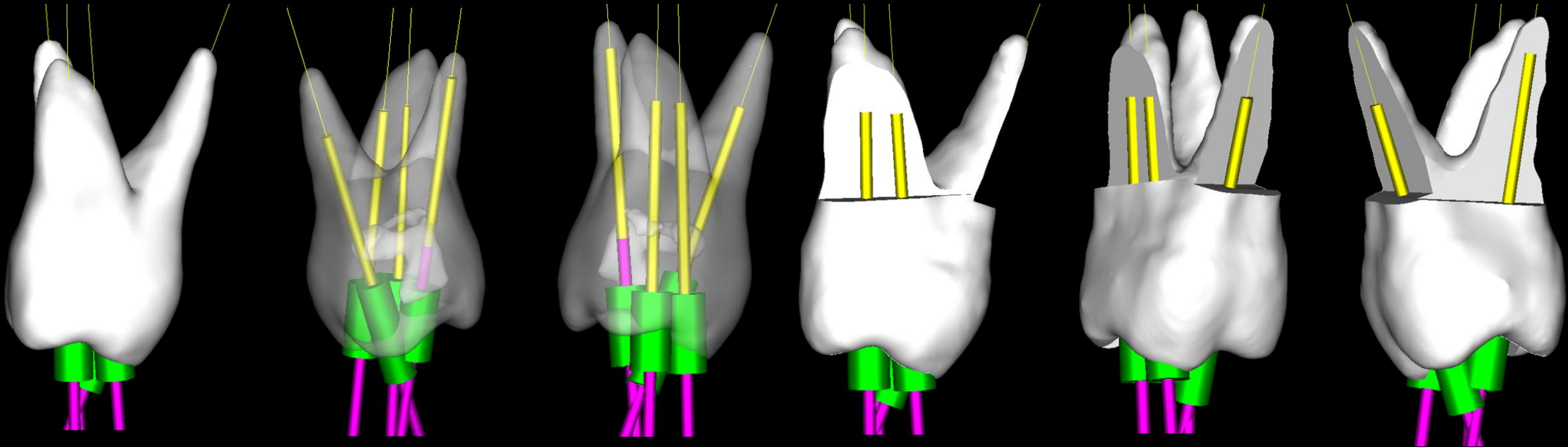

Calcificação Dente 16 – quatro canais

Endodontia Guiada

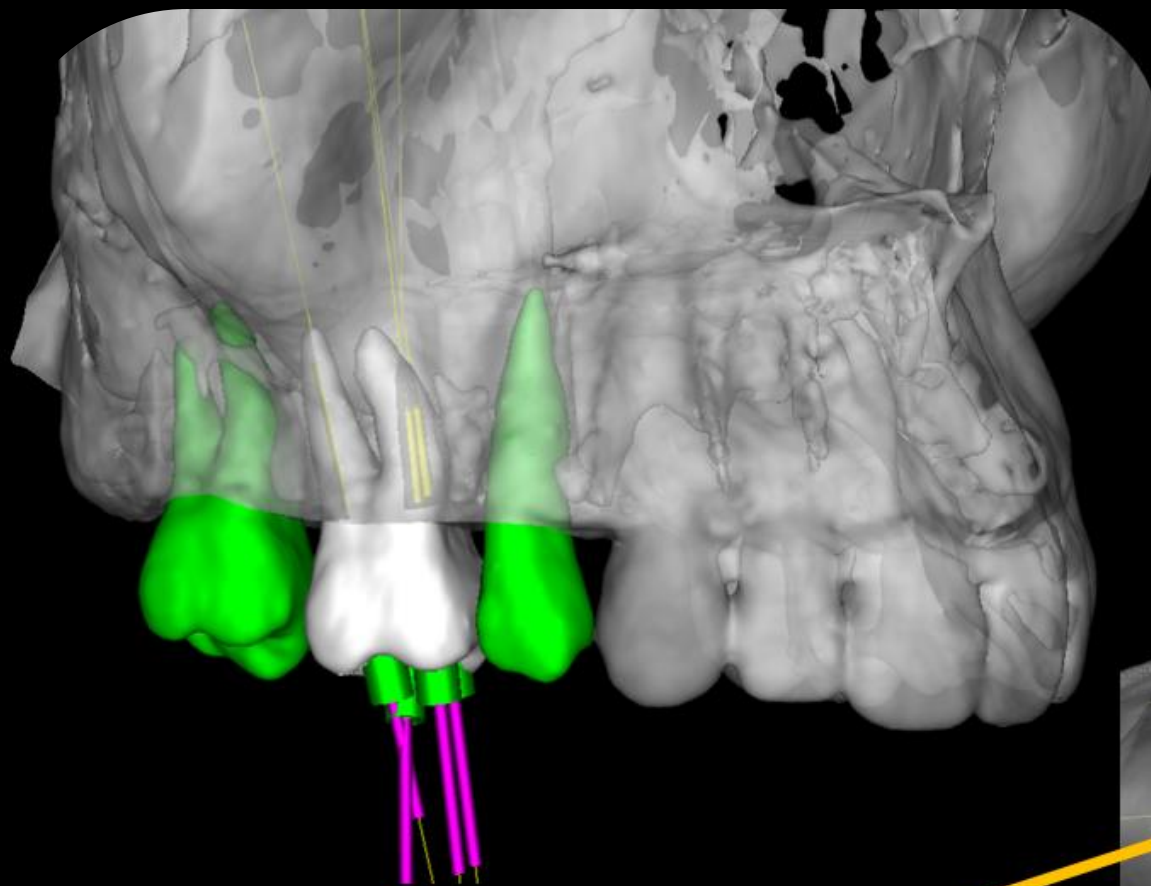

Colisão de anilhas sendo necessário
Impressão de duas guias

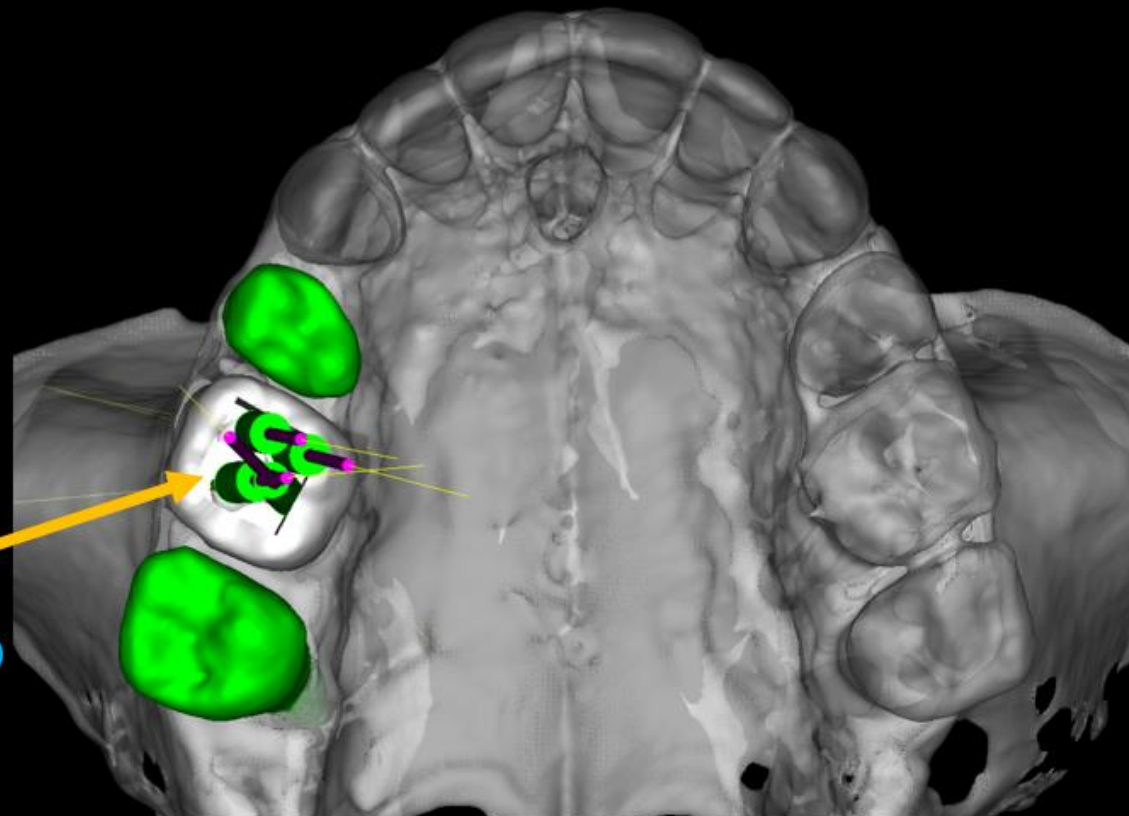

Calcificação Dente 16 – quatro canais

Endodontia Guiada



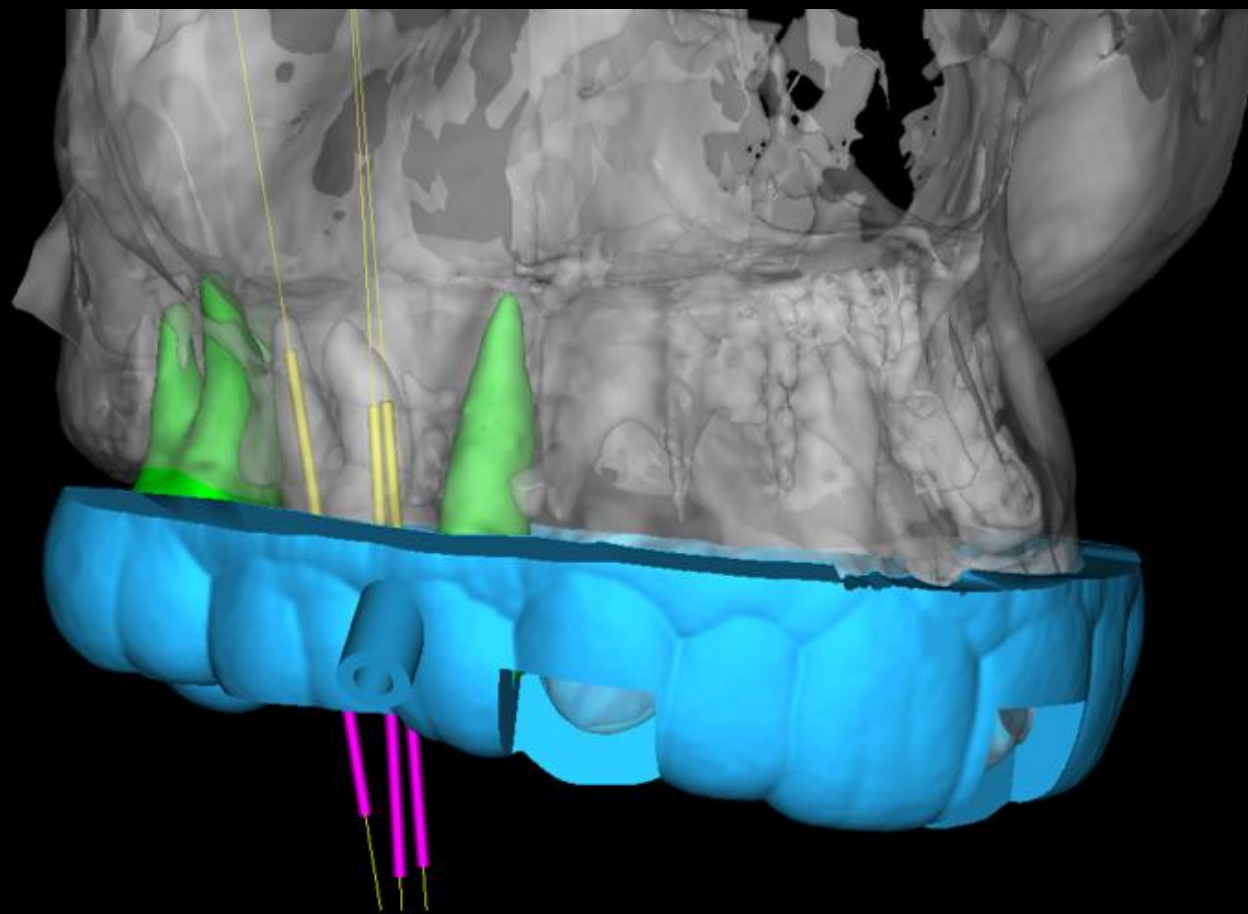

Guia
para os canais: MV-MP-DV

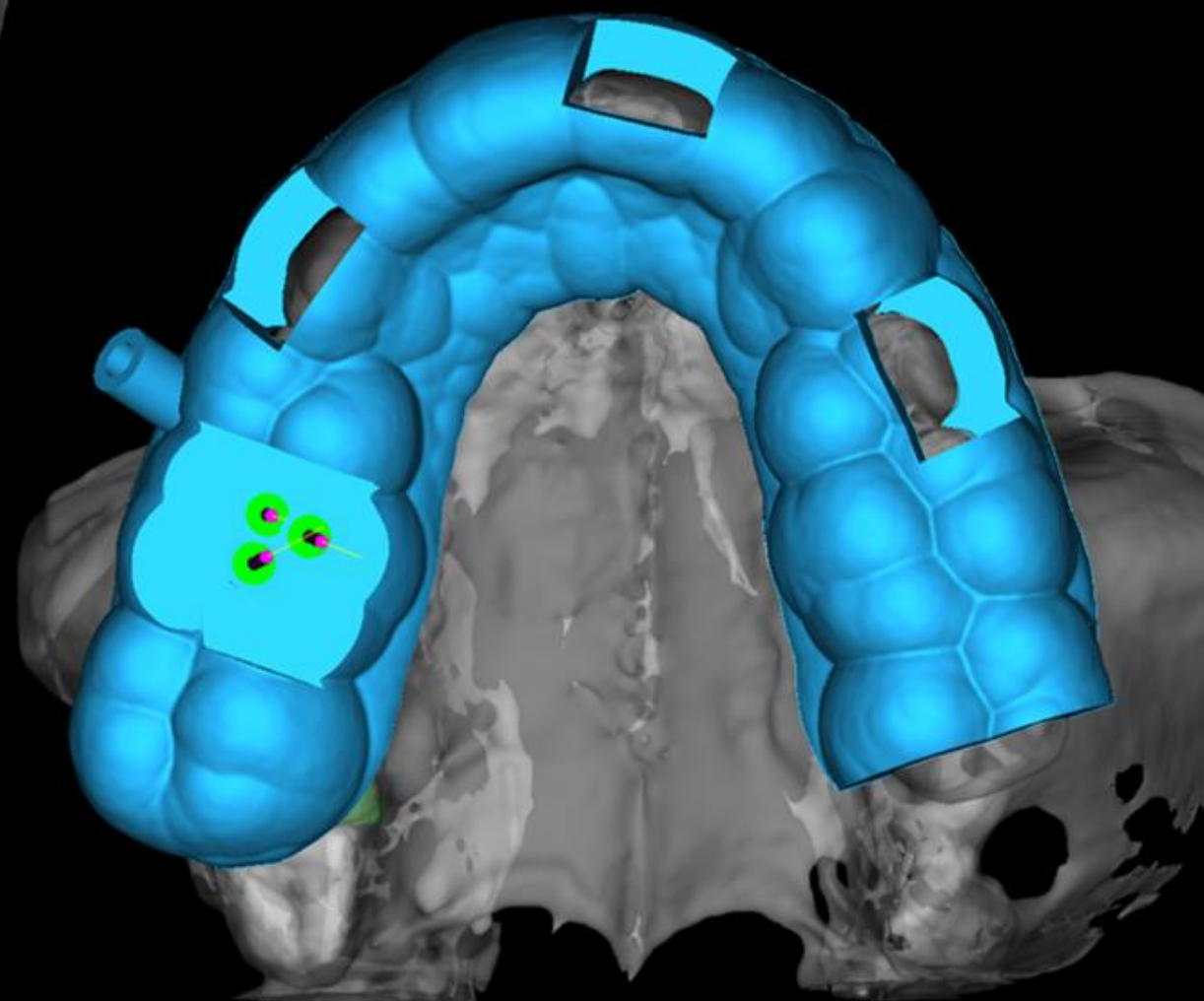

Calcificação Dente 16 – quatro canais



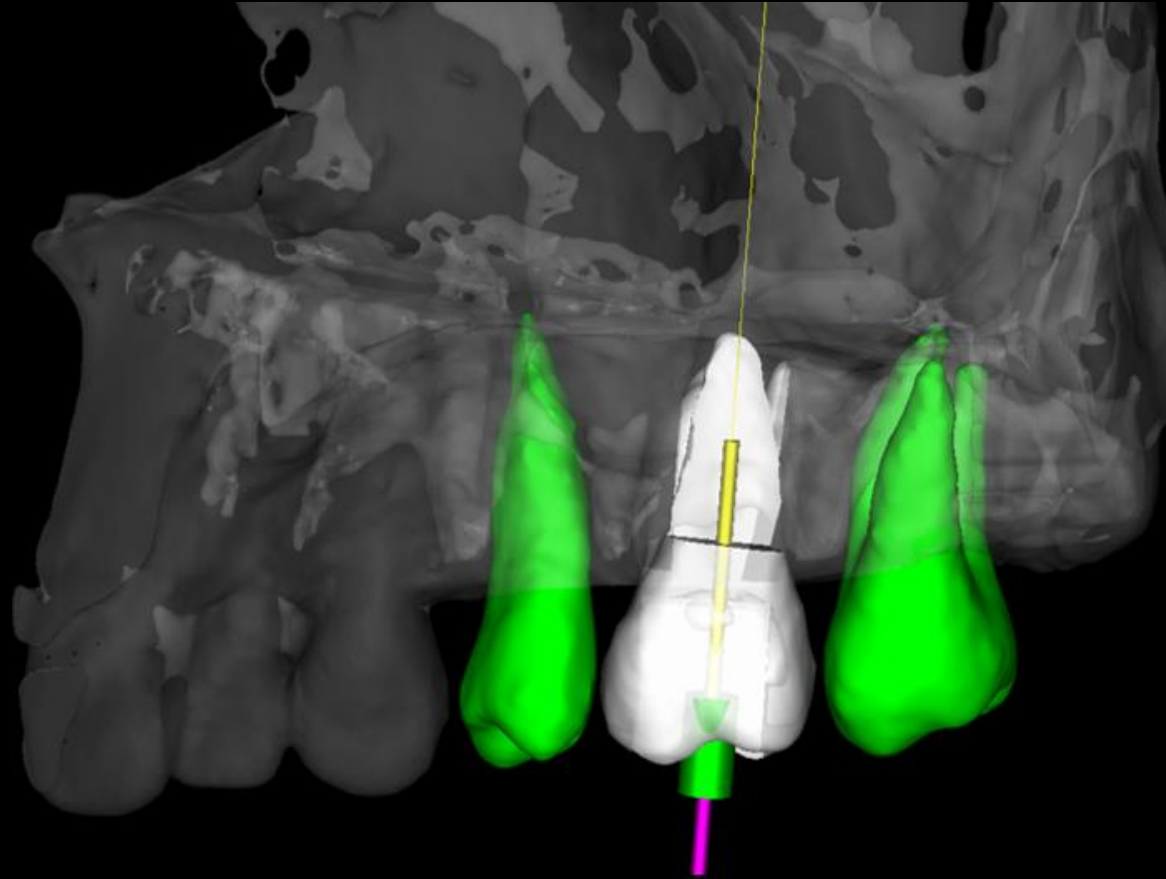

Guia
para o canal: P

Endodontia Guiada



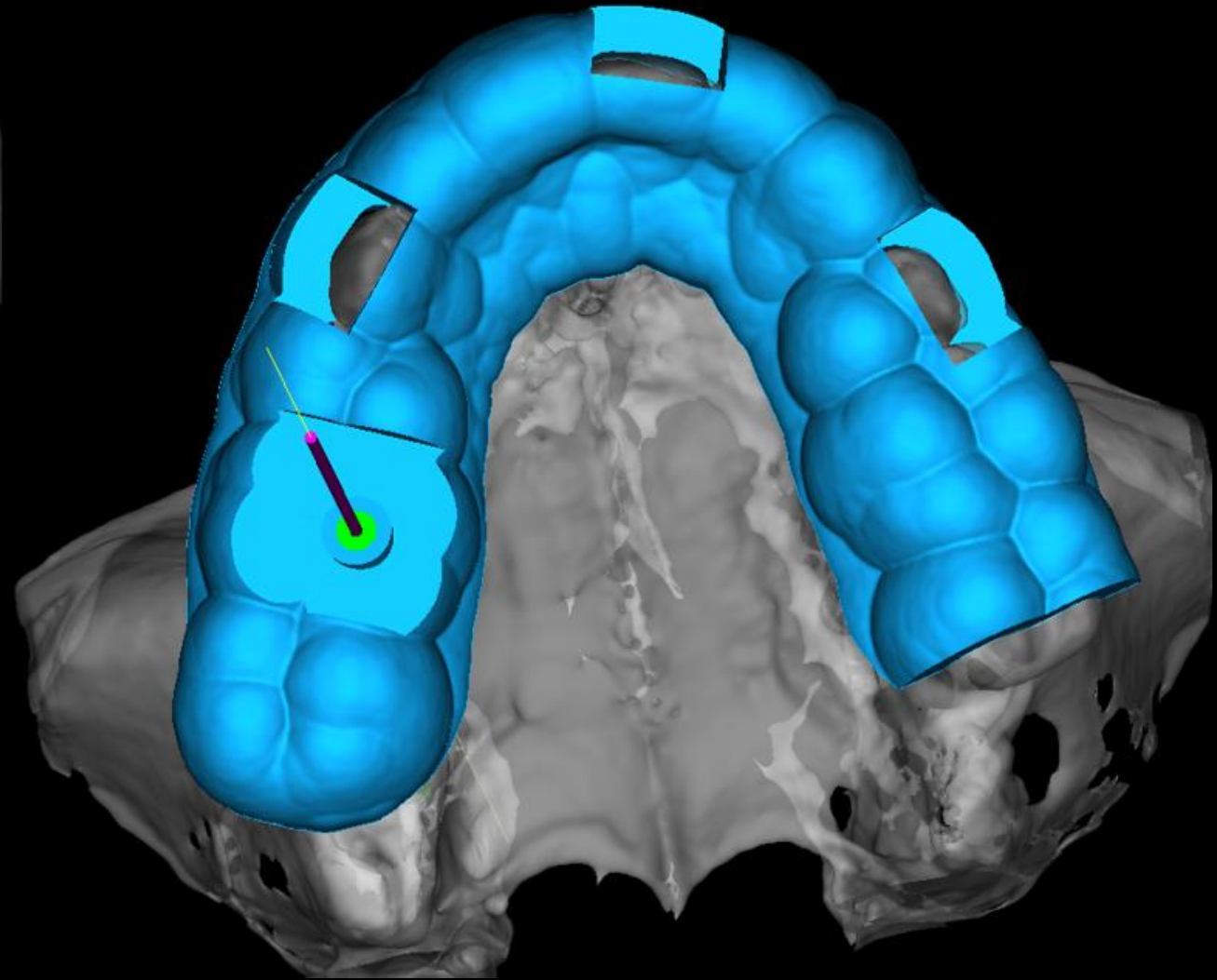

Calcificação Dente 16 – quatro canais

Endodontia Guiada



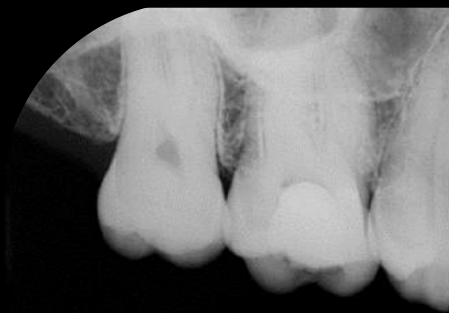

Paciente K S C, sexo Feminino 37 a.
Dente 16
Endoguide para localização dos Canais Mv, Mp, Dv e P.


RODRIGO TORRIANI
ENDODONTIA MICROSCÓPICA



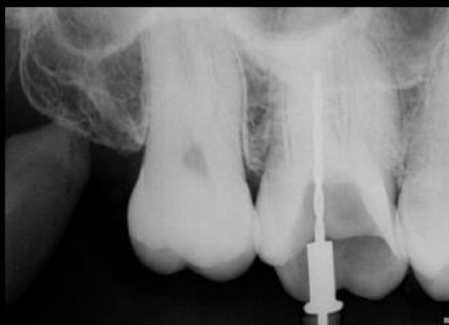

Localização canal P



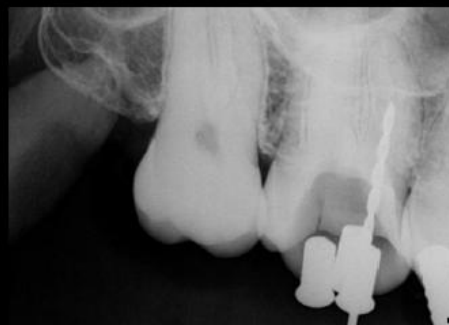

Localização canal Mv



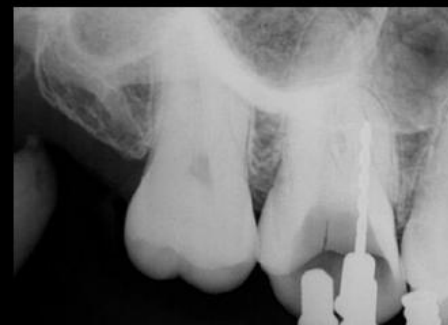

Localização canal Mp



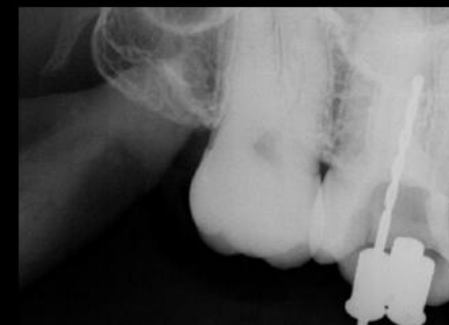

Localização canal Dv

Calcificação Dente 16 – quatro canais

Endodontia Guiada

